



Câmara Municipal de Mogi das Cruzes

Estado de São Paulo

Av. Vereador Narciso Yague Guimarães, 381 - CEP 08780-902 - Fone: 4798-9500 - Fax: 4798-9583
E-mail: cmmc@cmmc.com.br

REQUERIMENTO nº

019/19

APROVADO POR UNANIMIDADE
Sala das Sessões, em 26/02/2019

COLENDO PLENÁRIO,

REQUEIRO à Mesa Diretiva, obedecidas as formalidades regimentais e ouvido o Douto Plenário, a justificativa de minha ausência nas 6249ª e 6250ª Sessões Ordinárias, realizadas respectivamente nos dias 19 e 20 de fevereiro, na Câmara Municipal de Mogi das Cruzes. Tal ausência se deu, por motivo de saúde, como comprova a documentação anexa.

Plenário "Vereador Dr. Luiz Beraldo de Miranda", 25 de fevereiro de 2019.


Dr. PERICLES BAUAB
Vereador – PR

Paciente: PERICLES RAMALHO BAUAB
Data Nasc: 25/11/1941
Data Exame: 15/02/2019
Exame: Abdomen^ABDOME_S_C (Adult)
Médico: DR PABLO EMANUEL LINO BANDEIRA

TOMOGRAFIA COMPUTADORIZADA DE ABDOME TOTAL

TÉCNICA:

Aquisição volumétrica multislice, com reformatações multiplanares, sem contraste.

ANÁLISE:

Fígado de contornos regulares e dimensões normais. Parênquima com atenuação usual.

Vesícula biliar sem particularidades ao método.

Baço, pâncreas e adrenais com contornos, dimensões e atenuação habituais.

Rins de dimensões e atenuação preservados. Cálculo no grupamento calicinal inferior do rim direito, medindo 0,7 cm, com atenuação média de 1130 UH.

Cálculo no terço superior do ureter esquerdo, medindo 0,7 x 0,4 cm (atenuação média de 1050 UH) e distando cerca de 3,5 cm da pelve renal, que determina discreta dilatação do sistema coletor a montante.

Dois cálculos calicinais nos grupamentos superiores bilateralmente, ambos medindo 0,2 cm.

Aorta apresentando ectasia no segmento infrarrenal, associado a calcificações parietais.

Ausência de coleções ou linfonodomegalias.

Bexiga com forma e contornos preservados.

Alças intestinais com calibre habitual, sem sinais obstrutivos.

Apêndice cecal de dimensões e morfologia preservadas.

Divertículos cólicos difusos, sem sinais inflamatórios.

OPINIÃO:

Ectasia da aorta.

Divertículos cólicos difusos, sem sinais inflamatórios.

Cálculo no terço superior do ureter esquerdo, que determina discreta dilatação do sistema coletor a montante.


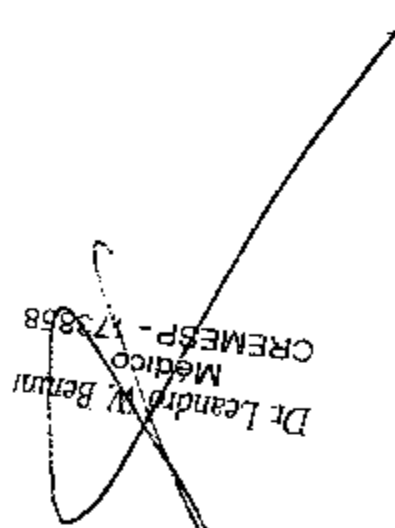

Dr. Leandro W. Bertini
Médico
CREMEBP - 173868



Paciente: PERICLES RAMALHO BAUAB
Data Nasc: 25/11/1941
Data Exame: 15/02/2019
Exame: Abdomen^ABDOME_S_C (Adult)
Médico: DR PABLO EMANUEL LINO BANDEIRA

Dr. Leonardo Lopes Mannrich - CRM-SP172023

Dr. Leonardo Lopes Mannrich
CRM: 172023

Exame
Data
Paciente
Médico
Exame

HAOC - Resumo de Internação Médica

Paciente	Pericles Ramalho Bauab	Código	2.361.806	SAME	190.007.771
Data Nascto	25/11/1941 77a 2m 27d	Setor	Posto 3E		
Data Entrada	19/02/2019 15:33	Leito	322		
Médico	Luciano Joao Nesrallah - CRM 56766	Convênio	Bradesco Saúde S/A / Coletivo (Saúde Top) ou		
RG	2979659	Senha	0400531279 / E7FWQ84		
CPF	323.665.748-00	Dt. Liberação	21/02/2019 09:19		
Endereço	Rua Vereador José Silveira, 676 - Mogi Moderno				
	CEP: 087 17350 - Mogi das Cruzes - SP - Tel (359) 61181				

RESUMO DE INTERNAÇÃO MÉDICA

Diagnósticos:

N23 - Colica Nefretica Nao Especificada - Principal
N23 - Colica Nefretica Nao Especificada -

Doenças associadas:

HAS -

Motivos da internação:

Cólica ureteral esquerda
Cálculo de 4 mm

Achados clínicos e de exame físico relevantes:

Dor lombar esquerda, alteração de função renal e elevação de PCR

Tipo de paciente:

Cirúrgico

Exames realizados:

Não Exames laboratoriais
Não RNM Não USG Não ECO
Sim TC Não RX Não ECG
Não CAT Não Colono Não EDA

Procedimentos realizados:

Ureterorenolitotripsia flexível unilateral a laser

Medicamentos administrados:

Medic: Água Destilada, Ceftriaxona, Ciprofloxacino, Cloreto de Sódio, Morfina, N-butilescopolamina + Dipirona, Olmesartana,
Omeprazol, Ondansetrona, Pantoprazol, Tansulosina
Soluc: Soro Fisiológico 0,9% 500ml

ORIENTAÇÕES DE ALTA

Sim	Dieta específica	Dieta hipossódica e restrição de proteína animal
Não	Cuidados com ferida operatória	
Não	Cuidados com drenos	
Não	Recomendação quanto atividade física	
Sim	Retorno médico em	Retorno em 10 dias Dr Eduardo 5095-7800-99641-4673 Dr Pierre 99991-6699
Não	Outros	

Medicamentos de alta:

Zinnat 500mg + buscopam S/N
Evitar AINH

Condição de alta:

Melhorado

Alta com Home Care:

Não

No pós operatório permaneceu com os seguintes dispositivos/dias de permanência:

Não SVD Dias: Não SNG Dias: Não PCA Dias: Não Dreno Dias:

Outros dispositivos:
Telefones úteis:

Hospital Alemão Oswaldo Cruz (11)3549-0000 Polícia Militar 190 Corpo de Bombeiros 193 Defesa Civil 199 Serviço público de remoção (SAMU) 192

HAOC - Resumo de Internação Médica

Paciente	Pericles Ramalho Bauab	Código	2.361.806	SAME 190.007.771
Data Nascto	25/11/1941 77a 2m 27d	Setor	Posto 3E	
Data Entrada	19/02/2019 15:33	Leito	322	
Médico	Luciano Joao Nesrallah - CRM 56766	Convênio	Bradesco Saúde S/A / Coletivo (Saúde Top) ou	
RG	2979659	Senha	0400531279 / E7FWQ84	
CPF	323.665.748-00	Dt. Liberação	21/02/2019 09:19	
Endereço	Rua Vereador José Silveira, 676 - Mogi Moderno			
	CEP: 087 17350 - Mogi das Cruzes - SP - Tel (359) 61181			

Alta com duplo J à esquerda

Recebi as orientações pertinentes e tive a oportunidade de questioná-las, sendo todas minhas perguntas esclarecidas satisfatoriamente.

[Assinatura]

[Assinatura]
Dr. Pierre Damiao Gonçalves
CRM: 71256

Assinatura Paciente / Responsável

Dr. Pierre Damiao Gonçalves (CRM 71256)

Data: 21 / 02 / 19 Hora: 12 :00

Telefones úteis:

Hospital Alemão Oswaldo Cruz (11)3549-0000 Polícia Militar 190 Corpo de Bombeiros 193 Defesa Civil 199 Serviço público de remoção (SAMU) 192